Behandlung mit Pendulum- Apparatur



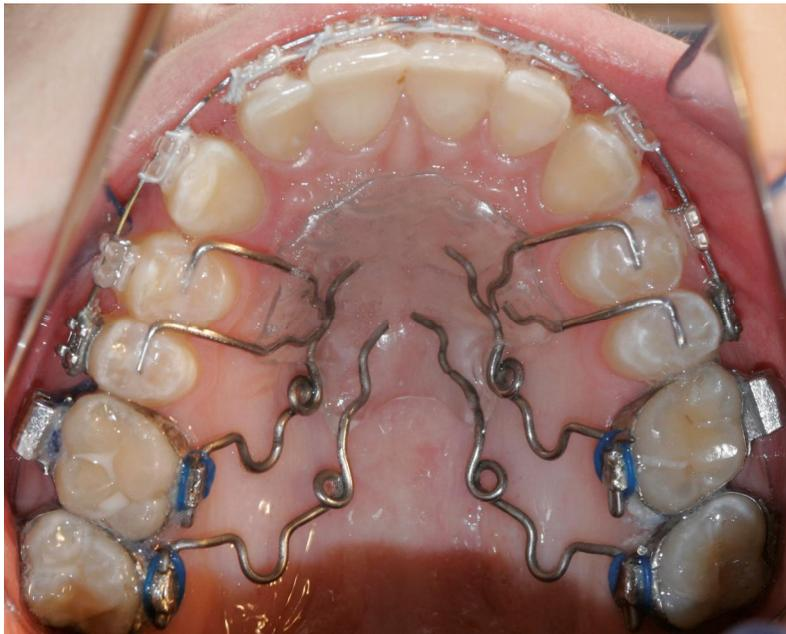

Klinische Situation vor Behandlungsbeginn



35-jährige Patientin mit lyraförmigem Oberkiefer, starker Rotation der oberen zweiten Prämolaren im Kreuzbiss, lückiger Zahnstellung und Tendenz zum offenen Biss.



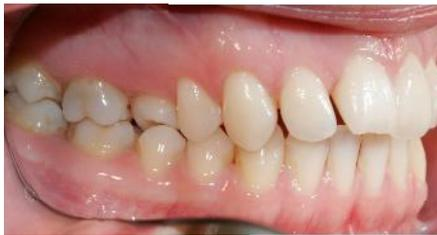

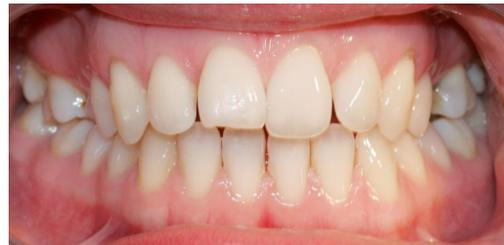

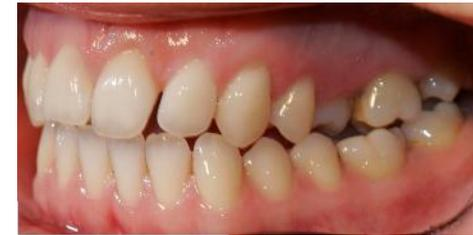

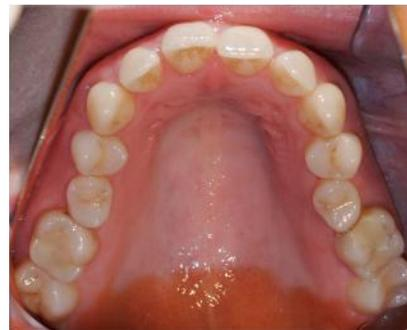

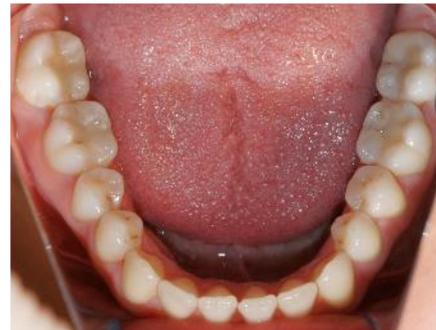

Behandlungsverlauf: Vergleich vor, während und nach kieferorthopädischer Korrektur



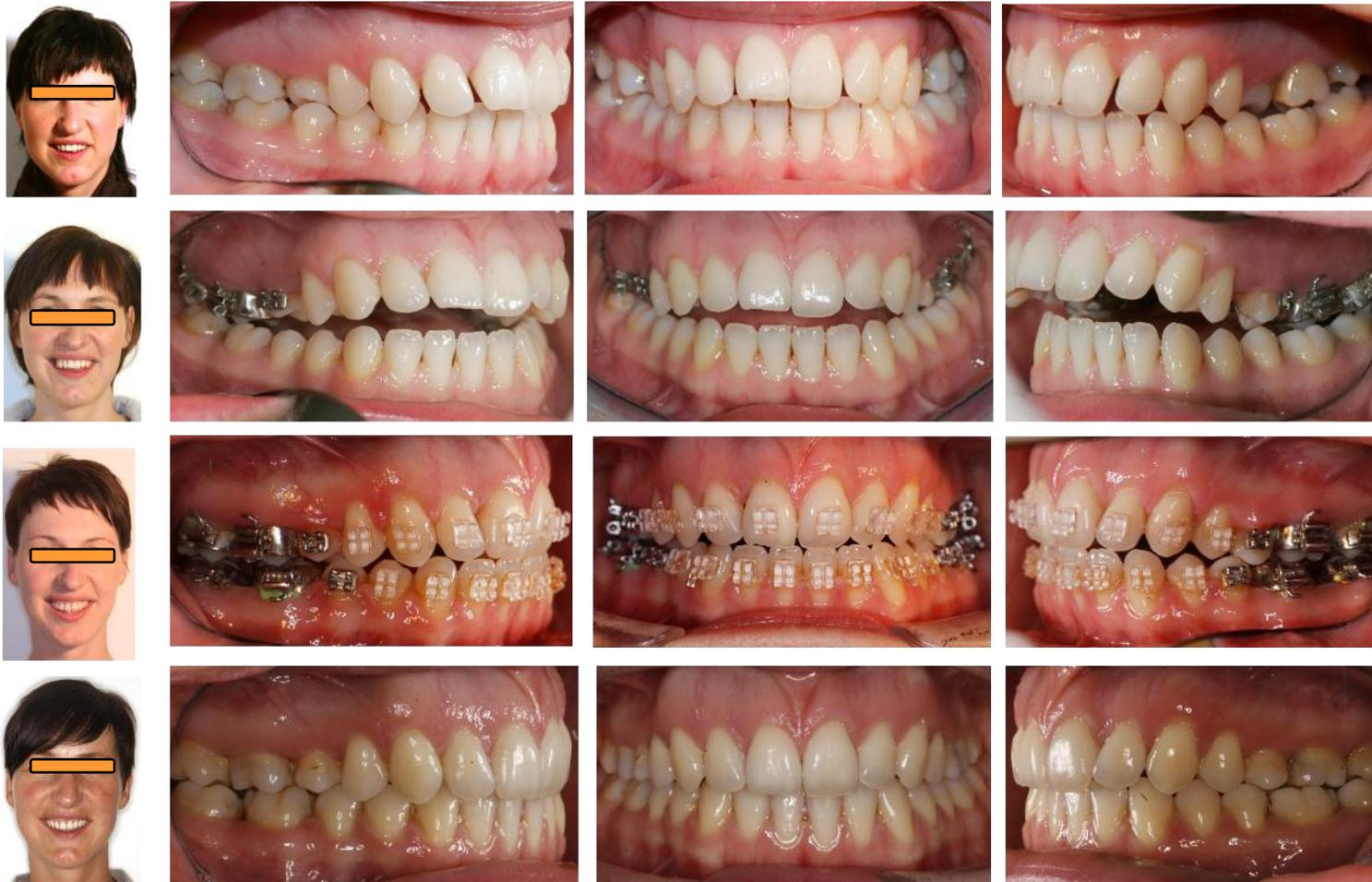

Behandlungsverlauf: Vergleich vor, während und nach kieferorthopädischer Korrektur



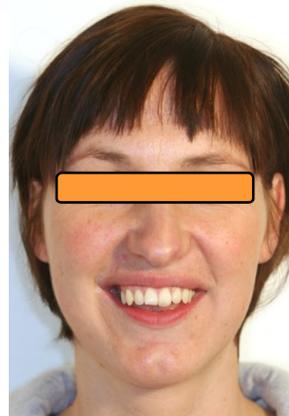

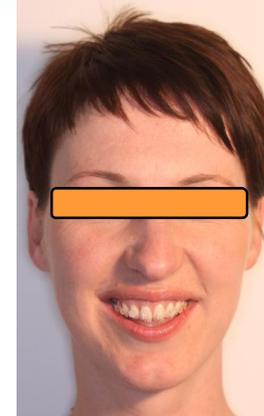

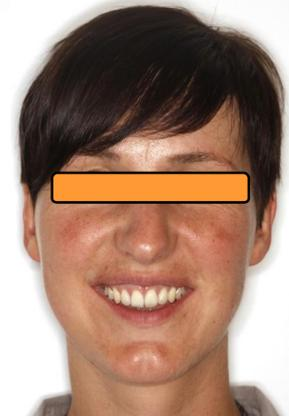

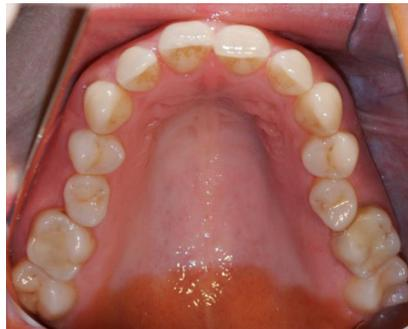

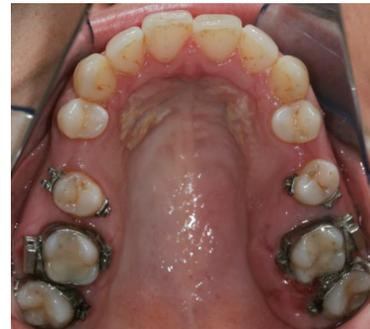

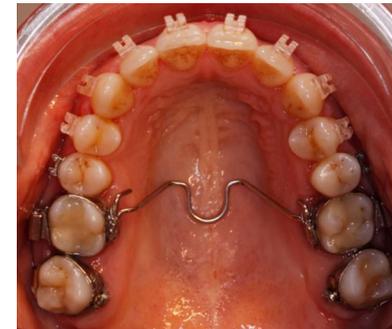

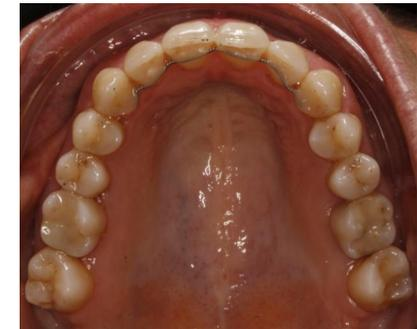

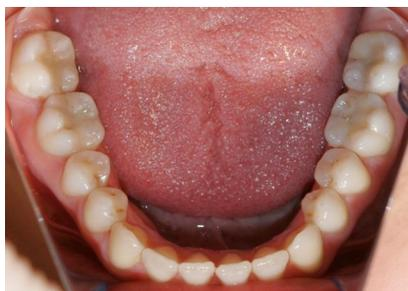

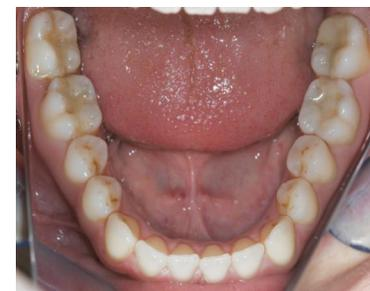

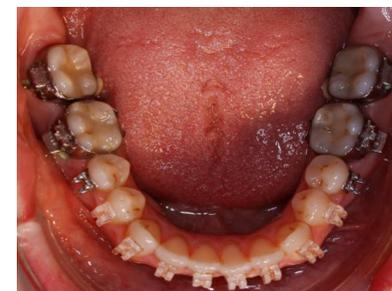

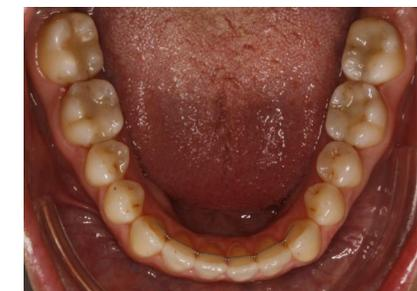

Klinisches Ergebnis nach aktiver kieferorthopädischer Behandlung



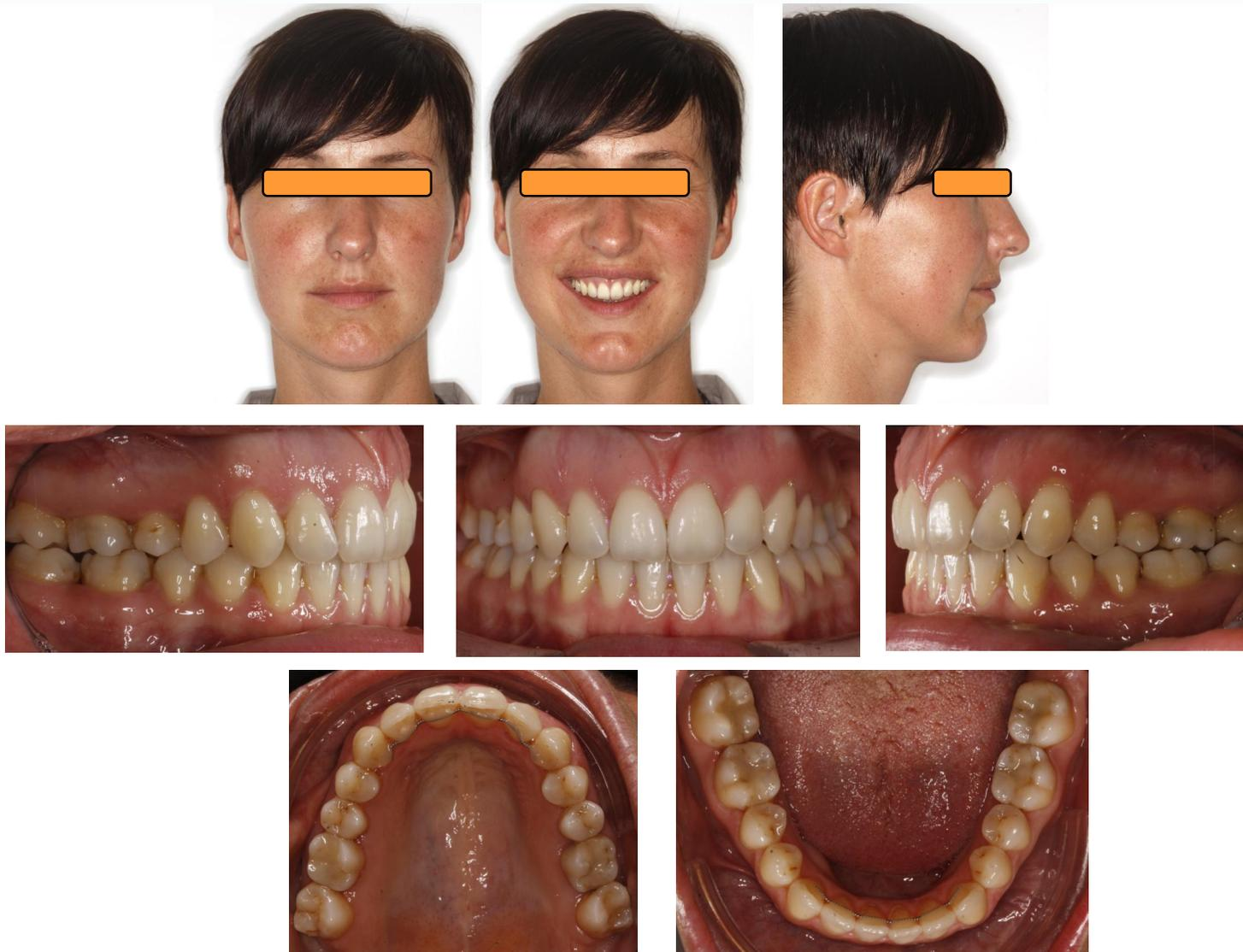

Klinisches Ergebnis 1 Jahr nach aktiver kieferorthopädischer Behandlung

